DEPARTAMETO DE POLICIA DE CESAR AREA DE SANIDAD CESAR

FORMATO UNICO DE AUTORIZACIONES

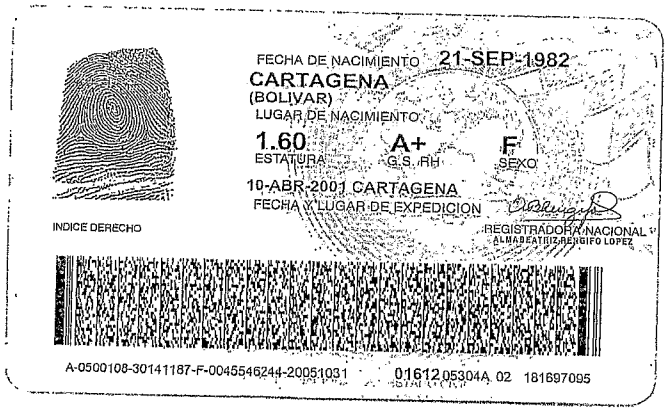
MBRE DEL E
DECES
CODIGO
62
ET/698

FECHA			GRADO	APELLIDOS Y NOMBRES DEL USUARIO	
DIA	MES	AÑO			
21	11	2019		**AGUILAR POMARES XIMENA**	
TIPO FUNCIONARIO			CARNET N.	EDAD	
BN			CC45546244	AÑOS	CARRERA 17 A NO16-17
Nº DE CONTRATO			UNIDAD PRESTADORA DEL SERVICIO		
23-7-20060-2019			**IMAGEN RADIOLOGICA Y DIAGNOSTICA S.A S**		
TEL			SERVICIO SOLICITADO		
			ULTRASONOGRAFIA PELVICA GINECOLOGICA TRANSVAGINAL		
5891005					
3175170295					
			ORDEN VALIDA POR 60 DIAS		
			Sujeto de auditoria		
VALOR TOTAL			VALOR EN LETRAS		
MEDICO DE REFERNCIA			SELLO AUTORIZADO		FIRMA USUARIO

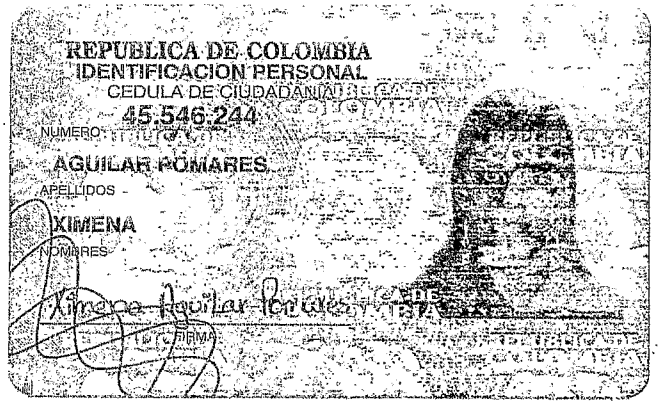
Hugo Alberto Martinez
Médico Cirujano - R.M. 00320
Ortopedista - C.C. 77.015.882
Auditor Médico

ÁREA DE SANIDAD CESAR AUTORIZADO

Ximena Aguilar P.
45546.244



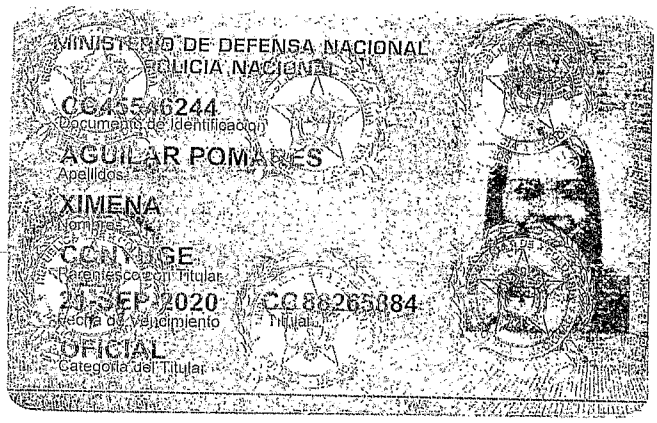
FECHA DE NACIMIENTO 21-SEP-1982
CARTAGENA
(BOLIVAR)
LUGAR DE NACIMIENTO
1.60 ESTATURA
A+ G.S. RH
F SEXO
10-ABR-2001 CARTAGENA
FECHA Y LUGAR DE EXPEDICION
REGISTRADORA NACIONAL
ALMABEATRIZ REMIGIO LOPEZ
INDICE DERECHO
A-0500108-30141187-F-0045546244-20051031 01612 05304A 02 181697095



REPUBLICA DE COLOMBIA
IDENTIFICACION PERSONAL
CEDULA DE CIUDADANIA
NUMERO 45.546.244
AGUILAR POMARES
APELLIDOS
XIMENA
NOMBRES
FIRMA



21-SEP-1982
Fecha de nacimiento
389065516
Numero de carné
A +
GS.Rh
F
Sexo
VALIDO PARA ACCEDER A LOS SERVICIOS A QUE TENGA DERECHO
INDICE DERECHO



MINISTERIO DE DEFENSA NACIONAL
POLICIA NACIONAL
CC45546244
Documento de identificacion
AGUILAR POMARES
Apellidos
XIMENA
Nombres
CONYUGE
Parentesco con Titular
21-SEP-2020
Fecha de vencimiento
CC86265884
Titular
OFICIAL
Categoria del Titular

IMAGEN RADIOLOGICA DIAGNOSTICA S.A.S.

824006480

DIR : Cra 17A No. 16-17 Valledupar - Cesar

PBX : (57) 5 589 10 05 Email: info@irdsas.com

ORIGINAL

Fecha : 03/12/2019
Hora : 07:07 a.m.
Página 1/1

Vence en 30 Días

CLIENTE DEPARTAMENTO DE POLICIA DEL CESAR

NIT 800140623 **Contrato:** 0229

DIRECCIÓN CL 14 15 78

FACTURA DE VENTA FVC 744140

03 dic 2019 07:09 a.m.

Código IPS 200010077901 **Plan** 0229

Paciente 45546244 XIMENA AGUILAR Tipo: Cédula_Ciudadanía **Ingreso** 893189

Régimen Contributivo **Sexo** Femenino **Edad** 37 Años \ 2 Meses \ 12 Días **F. Nac.** 21/09/1982

Dirección vALLEDUPAR **Teléfono** 3135935944 **Estrato** GENERAL

Autorización ET/698 **Fec Ingreso** 03/12/2019 **Facturador** 1065837513 - EMMANUEL POLO ESCOBAR

CÓDIGO	NOMBRE	CANT	VR UNIT	AJUSTE	VR PAC	VR ENT
	PROCEDIMIENTOS DE DIAGNOSTICOS					
881401	ULTRASONOGRAFÍA PELVICA GINECOLOGICA TRANSVAGINALMédico : 26989225 - ASFEL MILENA OSPINO ALMENAREZ	1,00	$ 19.494,75	$ 0,25	$ 0,00	$ 19.495,00

VALOR SUBTOTAL DE SERVICIOS PRESTADOS

VALOR CUOTA DE RECUPERACION

VALOR ANTICIPO

VALOR CUOTA DE RECUPERACION RESPONSABILIDAD DEL USUARIO $ 0,00

VALOR DESCUENTO $ 0,00

VALOR TOTAL ORDEN DE SERVICIO $ 19.495,00

TOTAL: DIECINUEVE MIL CUATROCIENTOS NOVENTA Y CINCO PESOS CON CERO CTVS M/Cte.

IMAGEN RADIOLÓGICA DIAGNÓSTICA S.A.S.

FECHA: 03 DE DICIEMBRE DE 2019.

NOMBRE : XIMENA AGUILAR POMARES.
IDENTIF : 45546244.
EDAD : 37 AÑOS.
ESTUDIO : ECOGRAFIA TRANSVAGINAL.
ORDENADOR : DEPARTAMENTO DE POLICIA DEL CESAR

Se realiza ecografía transvaginal con transductor intracavitario de 7.5Mhz, evidenciándose:
Útero en AVF, con leve aumento de su tamaño, homogéneo, de bordes regulares, sin imágenes nodulares en su interior, el cual mide 7.4cm x 4.9cm x 6.3cm.
Cavidad endometrial engrosada, homogénea, mide 2.2cm, con una imagen anecoica en su interior, redondeada, mide 0.7cm, que podría corresponder a un saco gestacional.
Ambos ovarios son de tamaño, forma y volumen conservado.
El ovario derecho mide 2.6cm x 2.4cm x 2.6cm; para un volumen de 8.1cc.
El ovario izquierdo mide 3.2cm x 2.3cm x 3.1cm; para un volumen de 11.4cc.
No se evidencio líquido libre en fondo de saco al momento del estudio.

IMPRESIÓN DIAGNOSTICA:

- Datos ecográficos que sugieren descartar embarazo temprano.
- Se sugiere gonadotropina coriónica.

Atentamente;

DR. OLMEDO SAMPER.
Medico Radiólogo.
RM.165.
NP.

POLICIA NÁCIONAL

DIRECCIÓN DE SANIDAD
ORDEN DE SERVICIO DE IMAGENES
ESPAB VALLEDUPAR

No Orden
1909007520
Fecha de Impresión
2019/11/22 16:28:07

Paciente : CC 45546244 XIMENA AGUILAR POMARES
Tipo de Plan : EPS
No. Historia : 45546244 PF 00
Plan : PLAN INTEGRAL DE ATENCION
Tipo Vinculación : BENEFICIARIO
Categoría :A
Fecha de Evolución : 2019/09/06
Edad : 37 A?os
Sexo : Femenino
Ubicación Sin Asignacisn de Cama
Ámbito : Ambulatorio

Servicio Solicitado

Catastrofica	Codigo	Prestación	Cantidad	Prioridad
NO	881401	ULTRASONOGRAFIA PELVICA GINECOLOGICA TRANSVAGINAL +	1	NORMAL

	Código	Descripción
Impresión Diagnóstica	Z316	CONSEJO Y ASESORAMIENTO GENERAL SOBRE LA PROCREACION

Datos Clinicos de Importancia --------

Datos Relevantes de Laboratorio e Imágenes Diagnósticas Previas

VERIFICAR BIENESTAR -

Estudio de: (Parte del Cuerpo) NN
Estudio de: (Parte del Cuerpo)

Requiere Equipo Portatil NO **Requiere Ecografo Portatil** NO **Requiere Intensificador/Fluoroscopio** NO

Antecedentes NN

ORDENADO

OSPINO CASTRILLO YULIETH ALEJANDRA **Firma:**

C:\IPS\Reportes\rptpatol.rpt

POLICIA NACIONAL

DIRECCIÓN DE SANIDAD
ORDEN DE SERVICIO DE IMAGENES
ESPAB VALLEDUPAR

No Orden
1909007520
Fecha de Impresión
2019/11/22 16:28:07

Paciente : CC 45546244 XIMENA AGUILAR POMARES
Tipo de Plan : EPS
No. Historia : 45546244 PF 00
Plan : PLAN INTEGRAL DE ATENCION
Tipo Vinculación : BENEFICIARIO
Fecha de Evolución : 2019/09/06
Edad : 37 A?os
Categoría : A
Ubicación Sin Asignacisn de Cama
Ámbito : Ambulatorio
Sexo : Femenino

Observaciones PACIENTE CON DESEO DE CONCEPCION

ORDENADO

OSPINO CASTRILLO YULIETH ALEJANDRA **Firma:**

C:\IPS\Reportes\rptpatol.rpt